

# REGIONES AURICULAR Y MASTOIDEA SUPERFICIAL

Esta región en su parte retroauricular es de interés para la cirugía de oído, pues es en la región mastoidea donde se desperiostiza la calota para trepanar el hueso y llegar al antro mástideo.



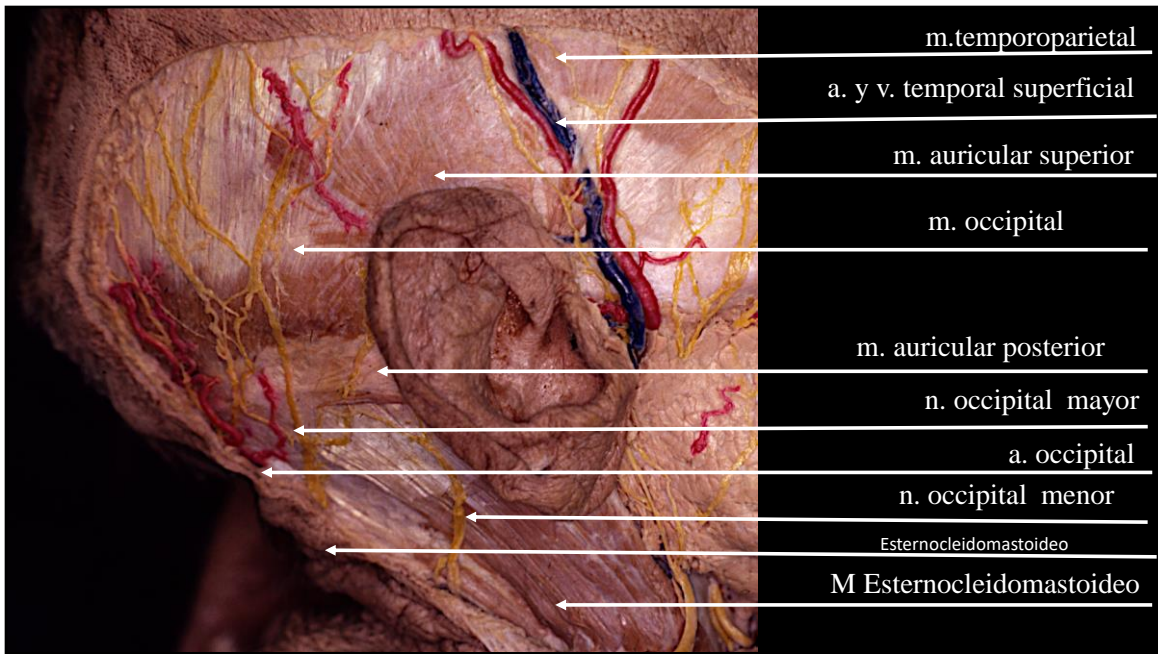

En esta región mastoidea se ha mantenido la oreja como punto de referencia para mostrar los músculos auricular superior y posterior, ambos recibiendo ramas del nervio facial.

La arteria auricular posterior va caminando profunda en el surco auriculomastoideo.

Además, en la región, se localizan las ramas del plexo cervical superficial, nervio auricular mayor y menor. El mayor relacionado con la arteria occipital.

Bajo estas estructuras disecaremos la aponeurosis epicraneana, la aponeurosis mastoidea y la aponeurosis del músculo esternomastoideo.



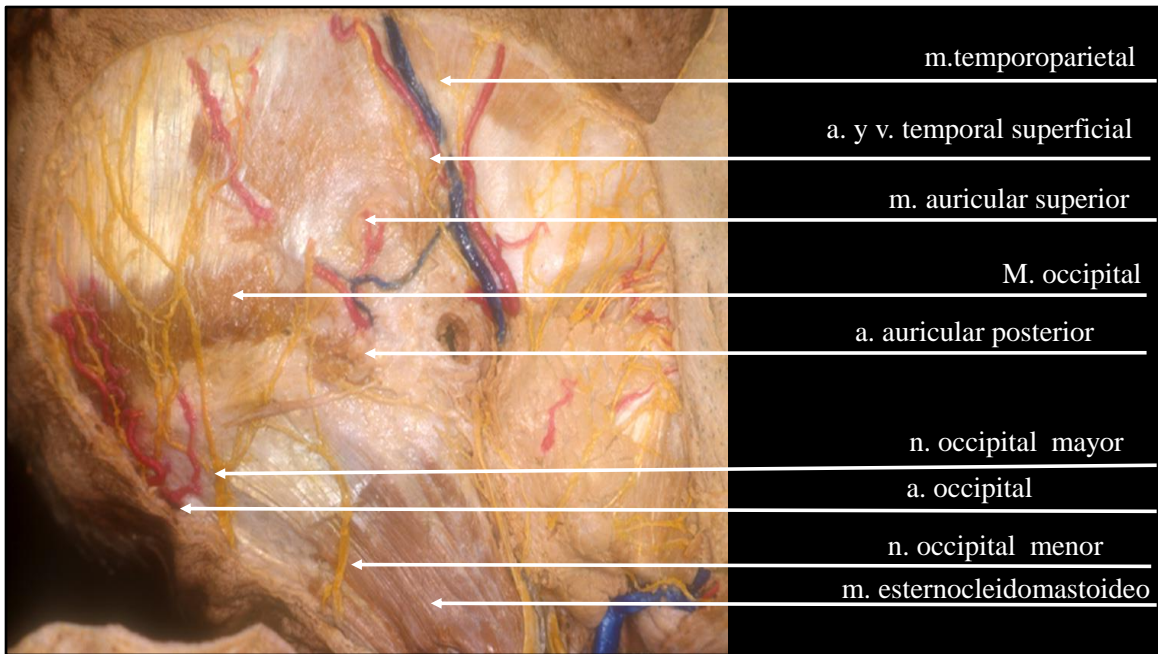

En esta disección al cortar el pabellón auricular se observan los mismos elementos que se mencionaron en la imagen anterior, desracandose la arteria auricular posterior.